



Schenkelblockierung

QRS breit

> 0,12 Sek. (3 kleine Kästchen bei 25 mm/s)

die breiteste Ableitung im 12-Kanal-EKG zählt

Ausschluss

- ventrikuläre Tachykardie
- AV-Block 3 mit ventrikulären Ersatzrhythmus
- Schrittmacherrhythmus

Linksschenkelblock

M-Form

V5, V6, I, aVL
(evtl. erst ab V7 - V9)

Rechtsschenkelblock

M-Form

V1, V2

tiefe S-Zacke oder W-Form

V1, V2, V3

tiefe S-Zacke oder W-Form

V6, I, aVL

M-Form



M-Form

W-Form



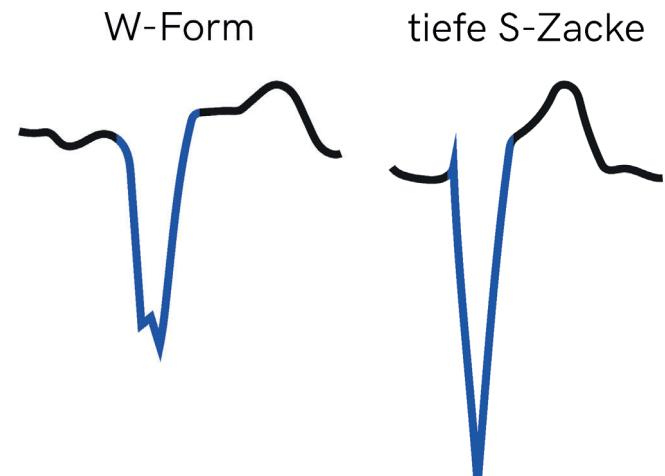

tiefe S-Zacke